Score Doppler de Limberg

Score	Image Doppler	Exemple	Interprétation clinique
0	Aucun signal Doppler (paroi intestinale normale, pas de vascularisation détectable)		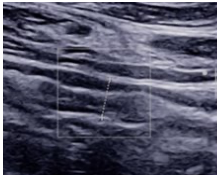 ● Rémission probable
1	Quelques signaux Doppler épars, indiquant une faible vascularisation		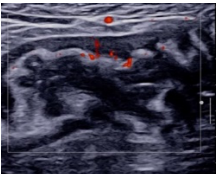 ● Inflammation légère
2	Vascularisation modérée avec plusieurs signaux Doppler visibles dans la paroi intestinale		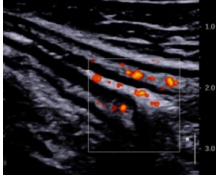 ● Inflammation modérée
3	Vascularisation marquée avec un signal Doppler abondant, dans la paroi et la graisse mésentérique		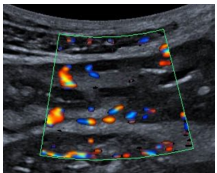 ● Inflammation sévère

Une activité Doppler > 1 est corrélée avec la présence d'ulcérations en coloscopie, avec une sensibilité de 67 %, une spécificité de 92 % et une forte valeur prédictive positive à 97 %. (1)

(1) The Role of Intravenous Contrast Agent in the Sonographic Assessment of Crohn's Disease Activity: Is Contrast Agent Injection Necessary? Tomás Ripollés: Journal of Crohn's and Colitis, Volume 13, Issue 5, May 2019, Pages 585-92.