Score Doppler de Limberg

Score	Image Doppler	Exemple	Interprétation clinique
0	Aucun signal Doppler (paroi intestinale normale, pas de vascularisation détectable)		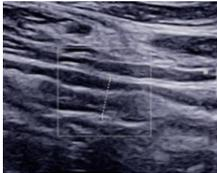 ● Rémission probable
1	Quelques signaux Doppler épars, indiquant une faible vascularisation		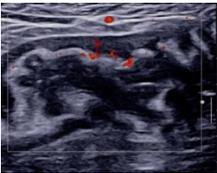 ● Inflammation légère
2	Vascularisation modérée avec plusieurs signaux Doppler visibles dans la paroi intestinale		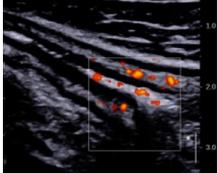 ● Inflammation modérée
3	Vascularisation marquée avec un signal Doppler abondant, dans la paroi et la graisse mésentérique		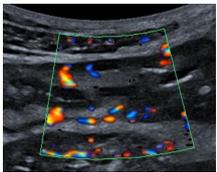 ● Inflammation sévère